

NỘI SOI PHẾ QUẢN GẤP DỊ VẬT THÀNH CÔNG

Nhân 1 trường hợp: Người bệnh nữ 80 tuổi, địa chỉ xã Vĩnh Hậu, tỉnh Cà Mau vào phòng khám Hô hấp trong tình trạng khó thở. Bệnh cách 1 ngày, người bệnh khai ở nhà sau khi sử dụng chai thuốc xịt họng thì cảm giác bị sặc, khó thở nên được đưa đến bệnh viện thăm khám. Qua thăm khám lâm sàng, bác sĩ chẩn đoán nghi ngờ dị vật phế quản và chỉ định làm các xét nghiệm, chụp Xquang phổi kiểm tra. Sau đó, người bệnh được chỉ định nội soi phế quản, phát hiện dị vật hình trụ màu trắng, nằm ở thùy dưới phổi phải; niêm mạc phế quản xung quanh viêm, sung huyết. Ekip nội soi đã tiến hành lấy thành công dị vật là nắp bình thuốc xịt họng.

Sau thủ thuật, tình trạng sức khỏe của người bệnh ổn định và được kê toa thuốc điều trị ngoại trú.

Dị vật đường thở là một tai nạn sinh hoạt thường gặp và có thể gây tử vong nếu không được phát hiện và xử trí kịp thời. Chìa khóa chẩn đoán lâm sàng là hội chứng xâm nhập. Ở giai đoạn cấp, dấu hiệu lâm sàng thường gặp nhất là khò khè, âm phế bào giảm hay mất khu trú, co kéo cơ hô hấp phụ. Ở giai đoạn trễ hơn, khi không phát hiện được hội chứng xâm nhập, người bệnh thường có bệnh sử viêm phổi tái phát ở cùng một vị trí.

Hiện nay, nội soi phế quản ống mềm được xem là phương pháp chủ yếu trong chẩn đoán dị vật đường thở. Nội soi phế quản không chỉ mang lại hiệu quả cao trong chẩn đoán mà còn là phương pháp can thiệp điều trị giúp lấy dị vật an toàn. Bệnh viện đa khoa Bạc Liêu đã triển khai kỹ thuật nội soi phế quản được 7 năm và đã thực hiện thành công nhiều ca mắc dị vật đường thở, góp phần nâng cao hiệu quả chẩn đoán, điều trị các bệnh lý đường hô hấp cho nhiều người bệnh./.



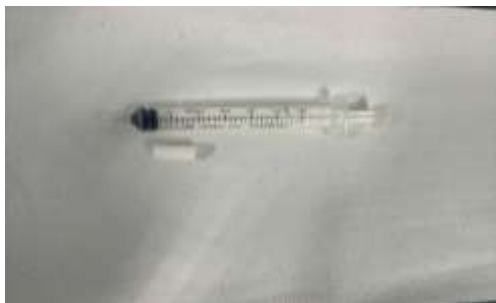

Hình ảnh dị vật



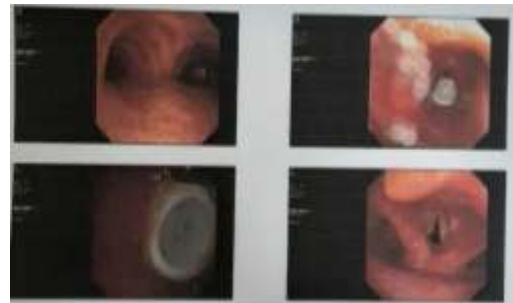

Hình ảnh dị vật qua nội soi phế quản

BS. CKII Tô Phú Khánh - Trưởng khoa Nội tổng hợp Bệnh viện đa khoa Bạc Liêu